

悦心> A13
关注青少年
非自杀性自伤行为

生命> A14
皮肤科医生提醒:
吃这些“光敏食物”,会让你更容易晒黑晒伤

健康> A15
0-12岁儿童
如何预防新冠肺炎?

慢周刊

415
期



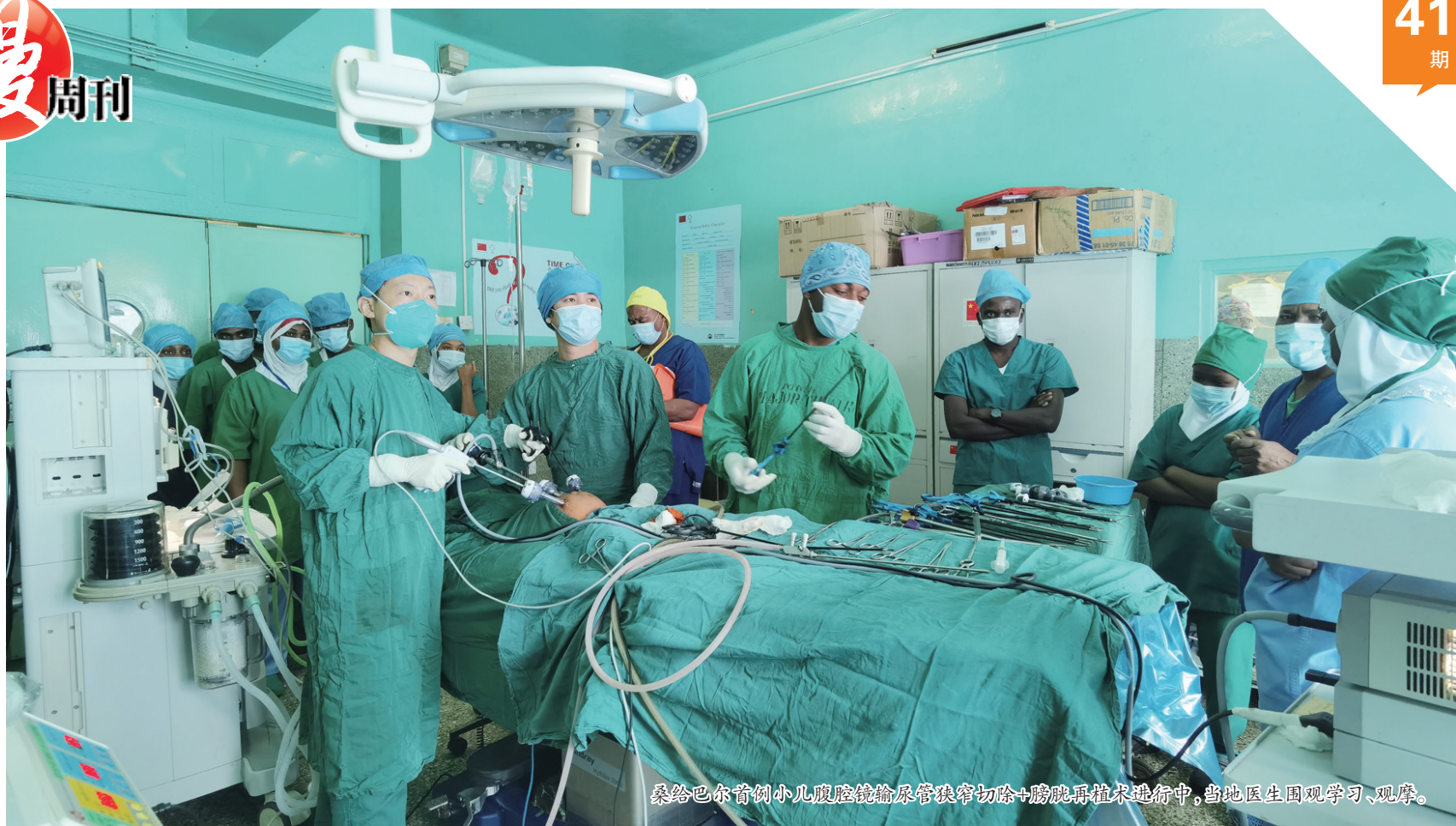

桑给巴尔首例小儿腹腔镜输尿管狭窄切除+膀胱再植术进行中,当地医生围观学习、观摩。

江大附院援非医生陈兵海:

多次在桑给巴尔外科医疗领域实现“零”的突破

江苏省第30期援桑给巴尔医疗队赴非洲开展医疗支援工作以来,队员们克服疫情、传染病、艰苦的生活条件等重重困难,用精湛的医术服务当地人民。其中,江大附院泌尿外科主任医师陈兵海,就通过微创技术,在桑给巴尔外科医疗领域,多次实现“零”的突破,持续提升当地诊疗水平提升。

3岁的Muhtar来自桑给巴尔奔巴岛,近半年来,孩子反复出现腹痛症状,家人一直用草药外敷,但没有明显效果。近几周, Muhtar腹痛逐渐加重,在当地两家医院就诊未果后,家长慕名来到中国医疗队所在的纳兹摩加医院。接诊的陈兵海是桑给巴尔唯一的中国泌尿外科医生,他结合CT片,对患儿的病情进行仔细分析后,综合判断孩子可能存在输尿管下段狭窄、肾积水问题。考虑到孩子年龄小,耐受力差,在选择手术方案时,陈兵海决定采用微创手术代替当地医生建议的开放手术。

在桑给巴尔,外科医生从未有过开展微创手术的经历,对于这种手术,他们既陌生又好奇,同时对其安全性也存在一定的担忧,而有着数百例微创手术经验的陈兵海,当即给

其他医生和患儿家长吃了一颗定心丸:“请相信我们中国医生!相信中国医疗技术!一定行的!”

这次“小儿腹腔镜输尿管狭窄切除+膀胱再植术”进行得很顺利,术中证实了陈兵海对于患儿病情的预判。他先切除了患儿的病变部位,再将剩下正常的输尿管“种植”到膀胱上,最后还设计了抗反流的功能,让孩子可以完全恢复,不留任何后遗症。

不久之前,在陈兵海的带领下,桑给巴尔首例腹腔镜下双侧隐睾下降固定术顺利开展。当时,一名5岁的小男孩因从小没有“蛋蛋”,辗转就医、敷药未见效后,父母带着他来到纳兹摩加医院。得知患儿家境十分贫困,连到院的路费都是借的,陈兵海还免费为孩子做了B超检查。可是,并没能找到消失的“蛋蛋”。根据临床经验,陈兵海判断孩子的双侧睾丸可能“藏”于腹腔内。为了尽快帮助孩子,陈兵海立刻安排他住院治疗。

陈兵海说,针对这种病情,当地医生的治疗方案都是开放手术,但是从患儿情况看,这种术式找到睾丸的可能性很小,即使能找到,也会因为位置太

高,无法通过常规方法让睾丸回到正常位置。腹腔镜手术才是对于这种双侧隐睾最佳的治疗方案。桑给巴尔首例腹腔镜下双侧隐睾下降固定术随即开展,陈兵海很快就找到了孩子的睾丸并将其“归位”,解除了患儿父母心中的担忧。

此外,援非期间,陈兵海还在桑给巴尔开展了输尿管镜手术和经尿道前列腺剜除术,均填补了当地外科医疗领域的空白。

这几例手术,是陈兵海在桑给巴尔开展新技术、推广微创理念的代表和缩影。陈兵海说,桑给巴尔医院条件简陋,当地医生能开展的手术绝大多数是简单的开放性手术,很多微创手术他们都没有掌握。为了让中国的“微创技术”帮助更多非洲患者,也为给援桑给巴尔中国医疗队微创中心添砖加瓦,他想尽办法,克服困难,帮助当地医生开展微创手术,进一步提高当地医生的诊疗水平,希望能通过不断“帮、扶、带”留下一支带不走的医疗队,同时也为增进中非友谊、传播中华文化贡献自己的力量。

(杨冷 钱小蕾 孙卉)



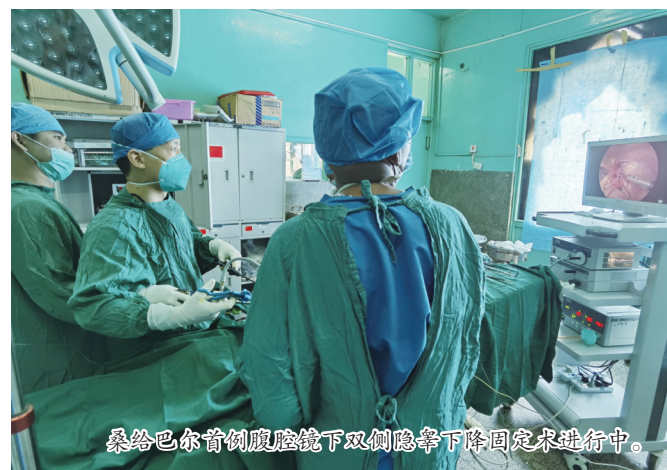

桑给巴尔首例腹腔镜下双侧隐睾下降固定术进行中。



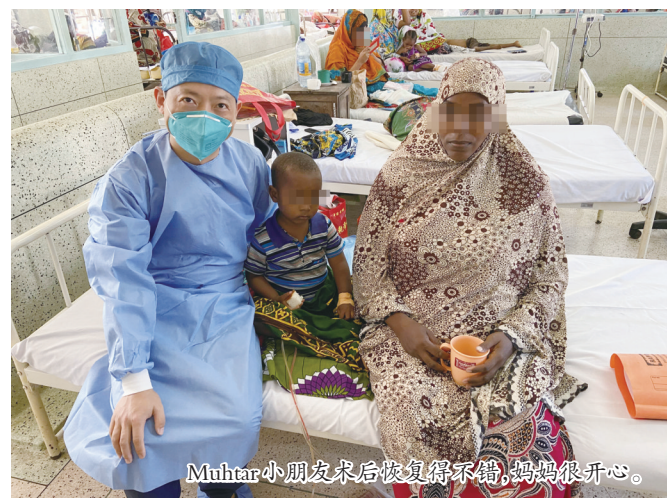

Muhtar小朋友术后恢复得不错,妈妈很开心。

本版图片由受访者提供